



Caudectomie



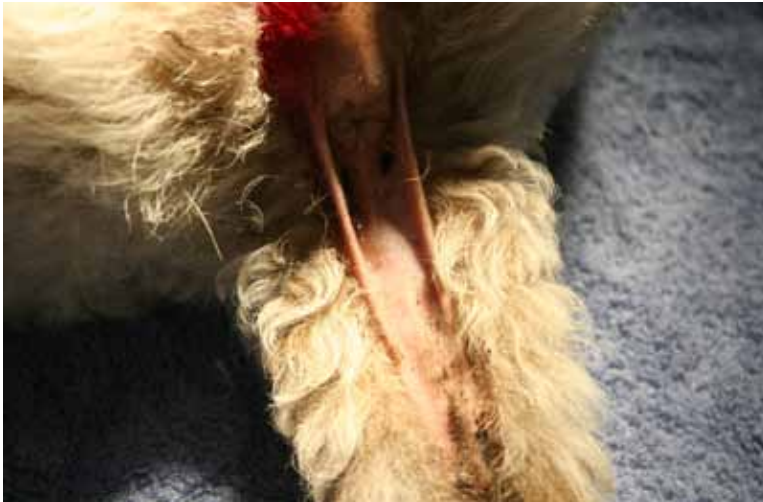

Photos illustrant la caudectomie à l'extrémité distale du pli sous-caudal



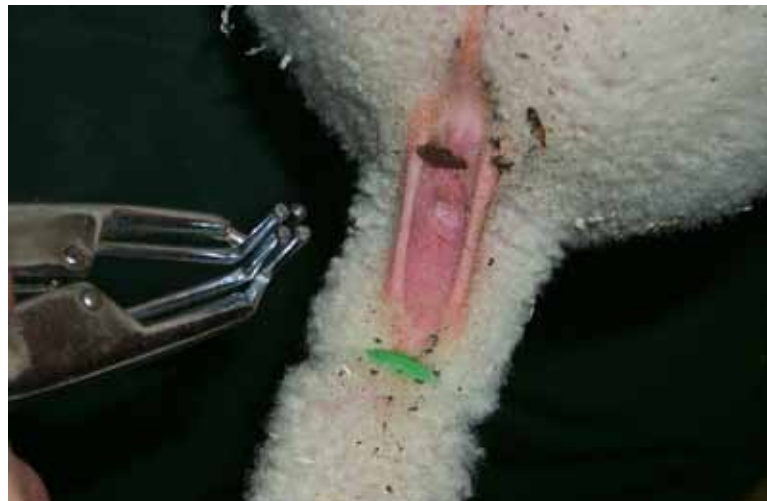

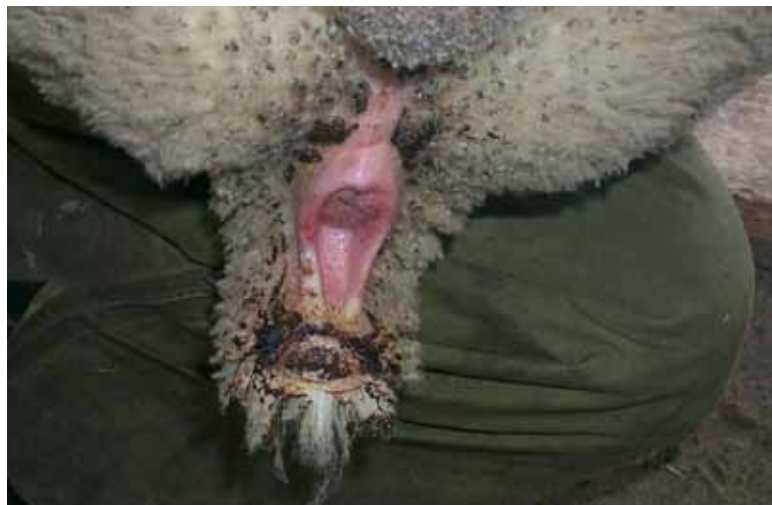

Mention de source : Dre Mary C. Smith, Université Cornell.